

Estetica del sorriso- Le Faccette in ceramica

Le faccette in ceramica rappresentano oggi la soluzione più avanzata per il trattamento estetico dei denti anteriori. Esse sono dei sottili gusci in materiale ceramico che vengono letteralmente incollati sui denti dopo averne leggermente abraso la superficie vestibolare (quella anteriore). La quantità di smalto che viene “limato” varia da 0,5 a 0,7 mm. e non compromette assolutamente la vitalità del dente anzi, studi recenti sembrano dimostrare che grazie alla superficie estremamente liscia delle faccette, il deposito di placca batterica venga ridotto oltre a venirne favorita l’eliminazione con lo spazzolino.

Indicazioni

- denti discolorati, decalcificati, macchiati, devitalizzati o con il classico colore grigio scuro da utilizzo di antibiotici (tetracicline) in età prepubere, che non rispondono alle classiche metodiche di sbiancamento
- fratture coronali parziali
- disallineamenti, irregolarità o eccessi di spazio dei denti frontali che non si vogliono o non si possono correggere ortodonticamente
- anomalie genetiche (incisivi conoidi) o agenesie (mancanza) generalmente degli incisivi laterali superiori

Procedura

Il primo passo è un’attenta valutazione estetica clinica e fotografica per poter “armonizzare” la forma e le dimensioni dei denti con il viso. Generalmente viene presa una prima impronta sulla quale, insieme al laboratorio odontotecnico, viene preparata una “ ceratura diagnostica” vale a dire una simulazione in cera del possibile risultato. In alternativa o in associazione si ricorre spesso alla ricostruzione provvisoria con materiale composito direttamente in bocca affinché anche il paziente si renda immediatamente conto del risultato estetico ottenibile.

In una seconda seduta vengono eseguite le preparazioni dei denti, la presa d’impronta e l’applicazione di provvisori preventivamente preparati.

A distanza di circa una settimana vengono infine cementate le faccette definitive.

Caso 1: Signora di 55 anni che presenta dentatura anteriore abrasa, discolorata e disallineata. L’elemento incisivo centrale inferiore sinistro è irrimediabilmente compromesso e deve essere estratto



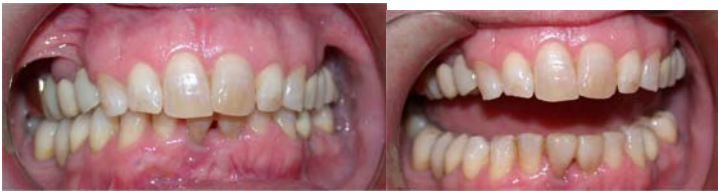

Si procede alla preparazione dei denti



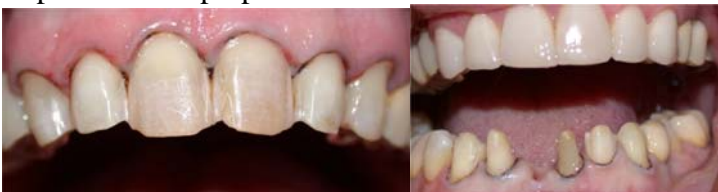

Il risultato finale



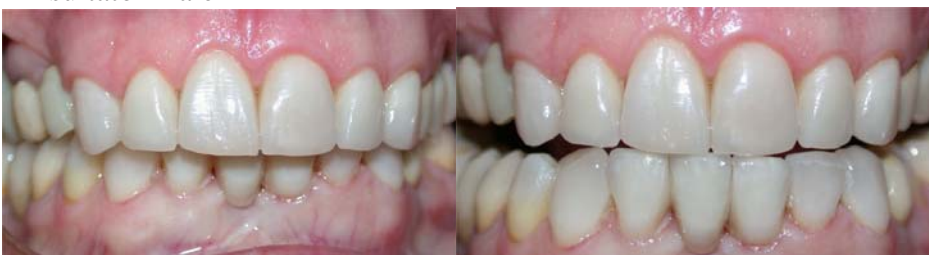

Caso 2: Signora di 50 anni già portatrice di protesi fissa ceramica superiore presenta i denti frontali inferiori discolorati, disallineati, spazati e soprattutto mobili per problemi parodontali. Anche in questo caso si è dovuto estrarre un incisivo inferiore



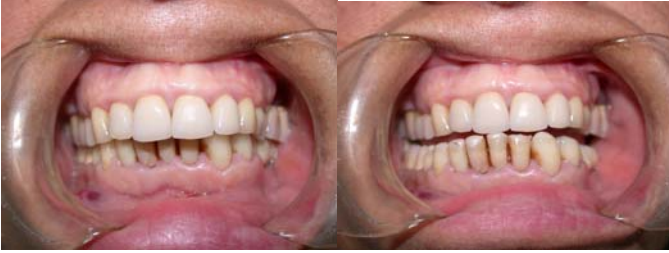

L' applicazione di faccette in ceramica e di un ponte in ceramica integrale ha permesso la risoluzione completa del problema con ottimo risultato estetico



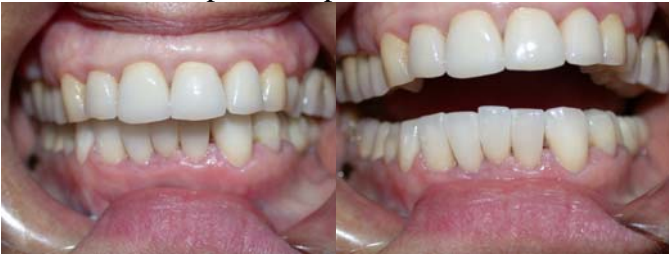

Caso 3: Giovane donna di 25 anni con agenesia degli incisivi laterali superiori i cui spazi sono stati chiusi ortodonticamente con mesializzazione dei canini. I denti frontali sono abrasi, corti con spazi eccessivi, insomma un' estetica decisamente scadente.



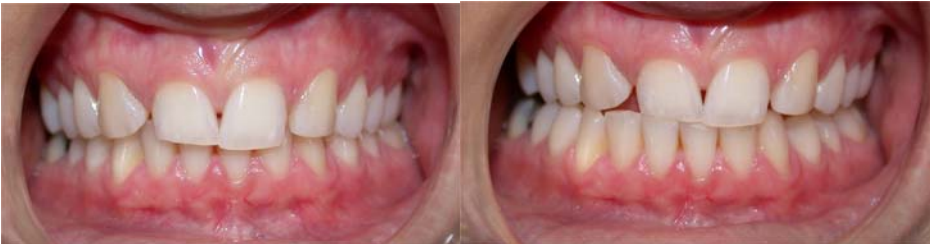

Previa una leggera gengivoplastica per migliorare il contorno dei tessuti molli si è proceduto all' applicazione delle faccette ceramiche che hanno portato ad un netto miglioramento estetico dentale...



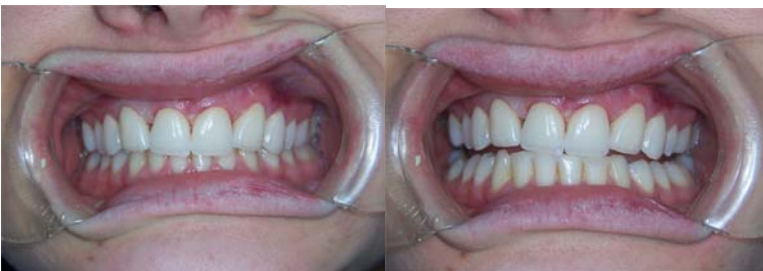

...e del sorriso della paziente



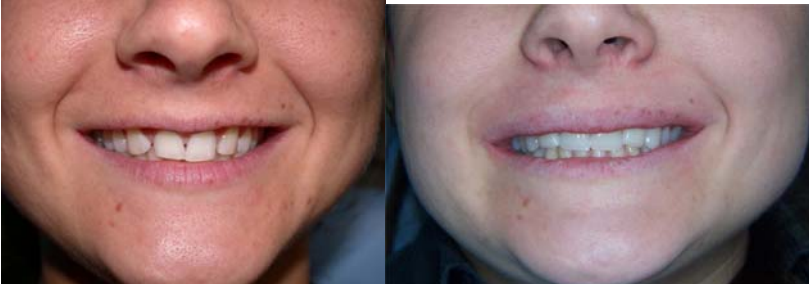

Prima

Dopo